

Οι συχνότερες νευρολογικές εκδηλώσεις στα συστηματικά αυτοάνοσα ρευματικά νοσήματα



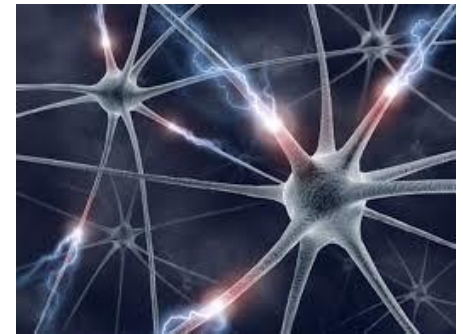

ΕΛΕΥΘΕΡΙΑΔΟΥ ΦΟΙΒΗ-ΑΝΤΙΓΟΝΗ
ΡΕΥΜΑΤΟΛΟΓΟΣ
ΛΕΙΒΑΔΙΑ

ΣΥΓΚΡΟΥΣΗ ΣΥΜΦΕΡΟΝΤΩΝ

- ΚΑΜΙΑ ΓΙΑ ΑΥΤΗΝ ΤΗΝ ΟΜΙΛΙΑ
- ΚΑΜΙΑ ΤΗΝ ΤΕΛΕΥΤΑΙΑ ΔΙΕΤΙΑ

Συστηματικός Ερυθηματώδης Λύκος

The Impact of Lupus on the Body



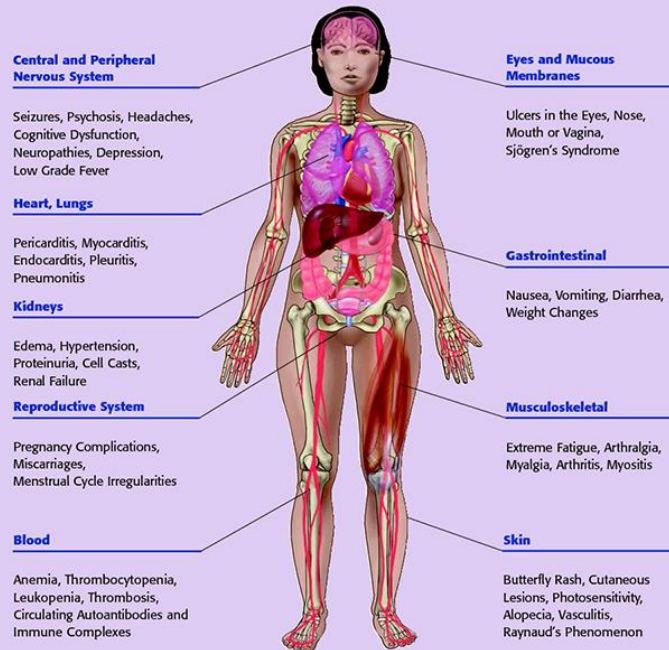

Lupus can affect any part of the body; however, most people experience symptoms in only a few organs.

- Lupus is an incurable chronic autoimmune disease that causes inflammation in various parts of the body. The disease can range from mild to life-threatening.
- The cause of lupus is unknown. Scientists believe that individuals are genetically predisposed to lupus, and that environmental factors "trigger" the symptoms.
- 90% of people with lupus are women, 80% of them developed lupus between ages 15 and 45.
- With proper treatment, most people with lupus can live a normal life span.

ΣΥΣΤΗΜΑΤΙΚΟΣ ΕΡΥΘΗΜΑΤΩΔΗΣ ΛΥΚΟΣ

- Άσηπτη μηνιγγίτιδα
- Αγγειοεγκεφαλικά επεισόδια
 - Εγκεφαλικό
 - ΤΙΑ
- Μυελοπάθεια / οπτική νευρίτιδα
- Tumour cerebri syndrome
- Διαταραχές κινήσεις
 - Χορεία
 - Παρκινσονισμός
 - Παρεγκεφαλική διαταραχή
- Επιληπτικές κρίσεις
- Παραλήρημα
- Γνωσιακή δυσλειτουργία
 - Κατάθλιψη
- Ψύχωση
- Άγχος
- Διαταραχές διάθεσης
- Κεφαλαλγία
- Εγκάρσια μυελίτιδα
- Περιφερική νευροπάθεια

ΣΚΛΗΡΟΔΕΡΜΑ

Εντοπισμένο σκληρόδερμα coup de sabre

- Επιληπτικές κρίσεις
- Κεφαλαλγία

Συστηματικό σκληρόδερμα

- Κεφαλαλγία
- Επιληπτικές κρίσεις
- Γνωσιακές διαταραχές
- Περιφερική κινητικοαισθητήρια διαταραχή
- Κατάθλιψη/άγχος
- Μυοπάθεια
- Νευραλγία τριδύμου
- Σύνδρομο παγίδευσης
- Αυτόνομη νευροπάθεια



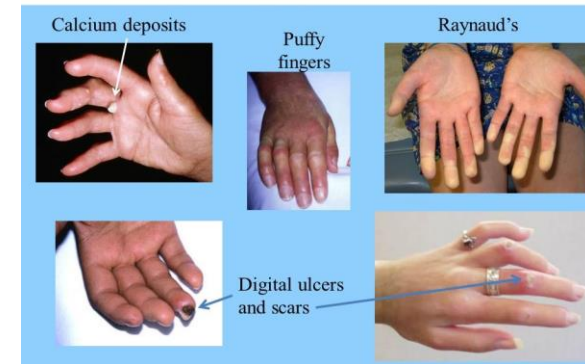

Μυοσίτιδες

Σπάνιες

- Δερματομυοσίτιδα
 - Αγγειίτιδα κεντρικού νευρικού συστήματος
 - Προϊούσα πολυεστιακή λευκοεγκεφαλοπάθεια
- Θάμβος όρασης
- Απώλεια όρασης
- Μυοσίτιδα εξ εγκλείστων
 - Πολυνευροπάθεια



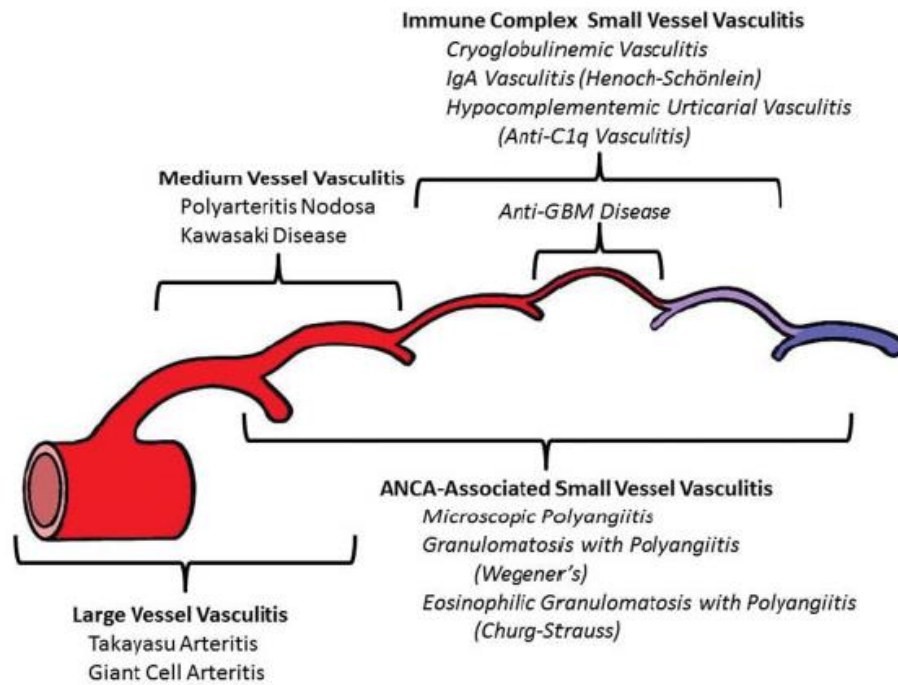

Αγγειίτιδες

Αγγειίτιδες

- Takayasu αρτηρίτιδα
 - Κεφαλαλγία
 - Παροδικό ισχαιμικό επεισόδιο, ΑΕΕ, υπερτασική εγκεφαλοπάθεια, ισχαιμικό επεισόδιο του βοθρίου, επιληπτική κρίση, παραπληγία, watershed infarct, εγκεφαλική αιμορραγία, φαινόμενο Moya-moya και σύγχυση
- Γιγαντοκυτταρική αρτηρίτιδα
 - Κεφαλαλγία,
 - ευαισθησία τριχωτού κεφαλής,
 - κατάθλιψη,
 - ΑΕΕ



Αγγειίτιδες

- Οζώδης πολυαρθρίτιδα
 - Περιφερική νευροπάθεια ,
μονονευροπάθεια > πολυνευροπάθεια
 - Επιληπτικές κρίσεις
 - Εγκεφαλικά επεισόδια
- Μικροσκοπική πολυαγγειίτιδα
 - Περιφερική νευροπάθεια

Αγγείτιδες

- Κοκκιωμάτωση Wegener
 - Πολλαπλή μονονευρίτιδα, αισθητική πολυνευροπάθεια
 - Κρανιακή νευροπάθεια, όγκοι, παχυμηνιγγίτιδα
 - Κεφαλαλγία
- Churg Strauss
 - Μονονευροπάθεια
 - Ισχαιμική οπτική νευρίτιδα
 - ΑΕΕ, εγκεφαλική αιμορραγία, γνωσιακή δυσλειτουργία, επιληπτικές κρίσεις

Πρωτοπαθές Sjögren



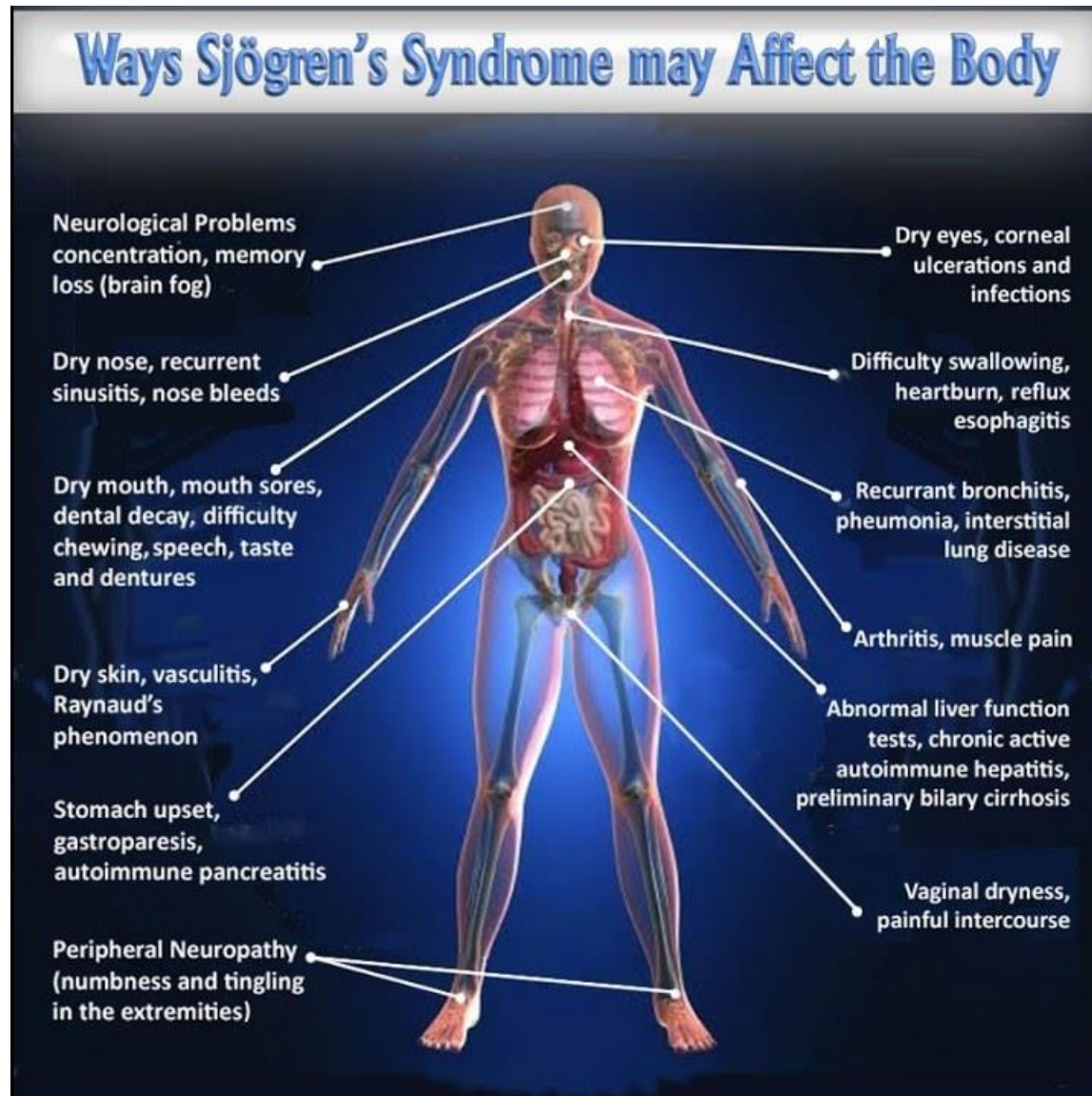

Πρωτοπαθές Sjögren

- Αισθητική νευροπάθεια
- Πάθηση που μοιάζει με πολλαπλή σκλήρυνση
- Μυελοπάθεια
 - Οξεία μυελίτιδα
 - Χρόνια μυελοπάθεια
- Μυελινόλυση
- Παρκινσονισμός
- Επώδυνη τονικοί/δυστονικοί σπασμοί
- Πάρεση του Bell
- Οπτική νευρίτιδα
- Αγγειίτιδα κεντρικού νευρικού
- Tcell λέμφωμα κεντρικού νευρικού
- εγκεφαλική αμυλοειδοπάθεια



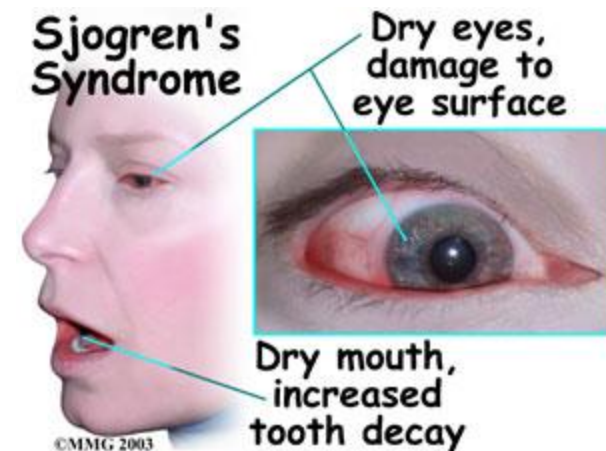

Behçet

- Κεφαλαλγία
- Επιληπτικές κρίσεις
- Οπτική νευρομυελοπάθεια, σύνδρομο απομυελίνωσης
- Μυελίτιδα
- Οπτική νευρίτιδα
- Περιφερική νευροπάθεια
- Άσηπτη μηνιγγίτιδα
- Ενδοκρανιακή υπέρταση

Σαρκοείδωση

- Κρανιακή νευροπάθεια ,
 - πάρεση κρανιακών νεύρων
 - πάρεση του Bell
 - Οπτική νευροπάθεια
- Οίδημα οπτικής θηλής
- Άσηπτη μηνιγγίτιδα
- Υδροκεφαλία
- Κοκκιώματα
 - Extradural, subdural, parenchymatous
 - Υποθάλαμο , υπόφυση
 - Κοκκιωματώδη εγκεφαλική αγγειίτιδα
- Επιληπτικές κρίσεις
- Σαρκοείδωση σπονδυλικής στήλης
- Περιφερική νευροπάθεια
- Νευροπάθεια μικρών ινών

Table 1 Neurological involvement in rheumatic diseases

Condition	Neurological syndromes
Ankylosing spondylitis	Spinal cord involvement due to bony impingement; spinal stenosis
Antiphospholipid syndrome	Stroke; migraine; memory loss; demyelination; chorea; transverse myelopathy; Sneddon's syndrome (livedo reticularis, antiphospholipid antibody and stroke in young women)
Behçet's disease	Brainstem involvement; stroke; seizures; cranial nerve palsy; multifocal parenchymal involvement; meningoencephalitis; headaches; cerebral venous sinus thrombosis
Churg-Strauss syndrome	Peripheral or cranial neuropathy; encephalopathy; mononeuritis multiplex
Dermatomyositis/polymyositis	Proximal myopathy
Lyme disease	Headache; malaise; cranial neuropathy; myelopathy; meningoencephalitis; diffuse CNS disease
Mixed connective tissue disease	Proximal myopathy
Paget's disease	Hearing loss/vertigo due to impingement of 8th cranial nerve
Rheumatoid arthritis	Atlantoaxial subluxation; polymyositis; mononeuritis multiplex; peripheral neuropathy; rheumatoid nodules in central/peripheral nervous system; rheumatoid vasculitis causing stroke and/or neuropathy
Sarcoidosis	Cranial nerve involvement; CNS parenchymal disease; aseptic meningitis; peripheral neuropathy; myopathy; hydrocephalus; demyelination
Systemic lupus erythematosus	Aseptic meningitis; stroke; demyelinating syndrome; headache; chorea; myelopathy; seizures; anxiety/mood disorders; psychosis; Guillain-Barré syndrome; plexopathy; cranial and/or peripheral neuropathy; myasthenia gravis; autonomic disorder; migraine
Scleroderma	Proximal myopathy; brachial plexopathy; intracerebral inflammation
Sjögren's syndrome	Polyneuropathy; myelopathy; motor neurone syndromes; cognitive dysfunction; ganglionopathy
Systemic vasculitis	Peripheral neuropathy; mononeuritis multiplex; stroke; polymyositis; meningo-encephalitis; demyelination
Takayasu's arteritis	Stroke; amaurosis fugax; visual loss; headache
Temporal arteritis/giant cell arteritis	Headache; visual loss due to lesions of optic nerve or retina; papilloedema; stroke (posterior circulation)
Wegener's granulomatosis/polyarteritis nodosa	Peripheral or cranial neuropathy; encephalopathy; mononeuritis multiplex; ocular disorders

Ευχαριστώ πολύ!

